

Curso avanzado de Ecografía Patológica: Miembro Inferior y Miembro Superior

Aprende a identificar toda la patología clínica y deportiva con ecografía.



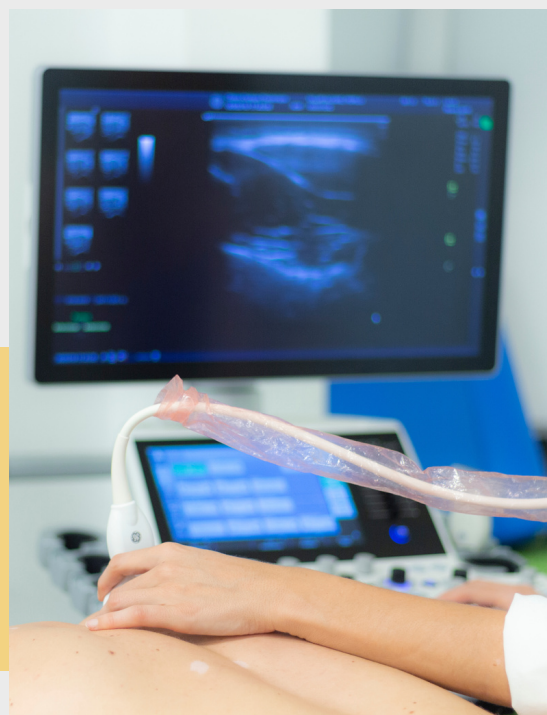

Material

El precio del curso incluye:

- Docencia
- Apuntes del curso
- Diploma acreditativo
- Acceso plataforma Ecografía

Método de pago

- Caja Rural Central
ES17 3005 0045 6125 9938 3722

Fecha	19-22 Octubre
Duración	30 horas
Ubicación	Alicante
Precio	600€
Dirigido a:	Fisioterapeutas y médicos
Asistentes:	24 plazas
Horario	J: 15.30h - 20.30h V: 09.00h - 20.30h S: 09.00h - 20.30h D: 09.00h - 14.00h

Objetivos del curso



Mejorar las habilidades técnicas del fisioterapeuta en la exploración ecográfica del miembro inferior y miembro superior

Profundizar en el conocimiento normal y patológico de los tejidos del miembro inferior y miembro superior que ayuden al fisioterapeuta a seleccionar una adecuada estrategia de intervención incrementando sus posibilidades terapéuticas.

Programa:

I. PRESENTACIÓN

II. EVALUACIÓN ARTROLÓGICA MIEMBRO INFERIOR

A. Articulación Coxofemoral

- Compartimento anterior. Cápsula anterior, labrum acetabular y Ligamento Iliofemoral (relación con los tendones reflejo y recurrente del recto femoral). Ligamento Pubofemoral.
- Compartimento lateral: Cápsula lateral y relación con Glúteo Menor.
- Compartimento posterior: Cápsula posterior y Ligamento Isquiofemoral.

B. Articulación de la Rodilla.

- Compartimento anterior: Cápsula articular. Músculo articular de la rodilla y fondo de saco cuadrípital. Cuerpo adiposo rotuliano. Cuernos meniscales anteriores. Inserción tibial del Ligamento Cruzado Anterior.
- Compartimento posterior: Cápsula articular. Cuernos meniscales posteriores. Bolsa sinovial, relación meniscal y Tendón Recurrente del Semimembranoso. Ligamento Meniscofemoral. Relación capsular del Tendón del Poplíteo. Inserción tibial del Ligamento Cruzado Posterior. Ligamento Poplíteo Arqueado.
- Compartimento medial: Cápsula articular. Retináculo rotuliano medial. División fascicular del Ligamento Colateral Medial y su relación con la inserción refleja del Semimembranoso.
- Compartimento lateral: Cápsula articular. Retináculo rotuliano lateral. Ligamento colateral lateral.

C. Articulación Talocrural.

- Compartimento anterior: Cápsula articular. Fondo de saco anterior. Inervación capsular y motriz. Sindesmosis Tibioperonea. Ligamento Tibioperoneo anterior. Fascículo anterior del Ligamento Colateral Peroneo. Fascículos anterior del Ligamento Colateral Tibial. Fascículos anterior y Deltoideo del Ligamento Colateral Tibial.
- Compartimento posterior: Cápsula articular. Fondo de saco posterior. Inervación capsular y motriz. Cola del astrágalo. Ligamento Tibioperoneo posterior. Fascículos medio y posterior del Ligamento Colateral Peroneo. Ligamento Peroneoastrágalo Calcáneo.
- Compartimento medial: Cápsula articular y espacio tibioastragalino.
- Compartimento lateral: Cápsula articular y espacio peroneoastragalino.

Programa:

D. Articulación del Pie.

- Articulación Subastragalina. Ligamentos astragalocalcáneos.
- Articulación Transversal del tarso medio y lateral. Ligamentos Calcaneoravicular plantar, Calcaneocuboideo plantar y plantar largo.
- Articulación Tarsometatarsiana e Intertarsianas. Cápsula y ligamentos anteriores.
- Articulación Metatarsfalángeas e Interfalángeas. Fibrocartílago. Huesos Sesamoideos. Ligamentos Colaterales.

III. COMPLEJOS MIOTENDINOSOS DEL MIEMBRO INFERIOR

A. Cadera.

- Cuadrado Lumbar, relación con oblicuos, transverso y rectos del abdomen.
- Complejo miotendinoso proximal y distal del Psoas-Iliaco (Relación con el Nervio Cutáneo Lateral y Femoral).
- Sección de la Región Inguinal. Exploración para la detección de hernias. Conducto inguinal. Musculatura glútea. Relación capsular y con la fascia lateral. Organización trocantérea con la musculatura profunda.
- Tensor de la Fascia Lata (relaciones fasciales, femoral, tibial y rotuliana). Fibras arciformes.
- Músculos profundos de la nalga. Piriforme y relación topográfica con el Nervio Ciático. Ligamentos Sacrotuberoso y Sacroespinoso. Obturador interno y géminos (relación topográfica con la bolsa sinovial y el obturador externo). Cuadrado femoral.

B. Muslo

- Sartorio. Organización de sus fibras arciformes.
- Cuádriceps Femoral. Tendones directo, recurrente y reflejo del Recto Femoral. Vastos medial, lateral y crural y tensor del vasto interno. Planos de inserción rotuliana.
- Isquiosurales (bíceps femoral, semitendinoso y semimembranoso). Diferenciación isquiática de sus orígenes (relación con origen del aductor mayor y cuadrado crural). Organización tendinosa (septos). Inserción distal del bíceps femoral (relación capsular y tibial). Organización distal del semimembranoso (directa, refleja y recurrente). Bola del semimembranoso. Relación con el Nervio Ciático y la Red Cruciforme.
- Músculos aductores. Disposición topográfica a lo largo de todo el muslo. Inserciones pubianas, línea áspera y tibial. Observador del hiato del aductor.

Programa:

C. Pierna.

- Anterior: Complejos miotendinosos extensores (tibial anterior, extensor del dedo gordo, extensor de los dedos y peroneo anterior). Fascículos superior e inferior del retináculo extensor. Membrana interósea. Nervio y arteria del Tibial Anterior.

- Lateral: Complejo miotendinoso de los peroneos. División topográfica del Nervio Peroneo Común y relación arteria para los peroneos.

Relaciones con la cara lateral del calcáneo, retináculos e inserciones tibiales.

- Posterior: Músculo Poplíteo. Transición extra-intraarticular. Bolsa sinovial. Relación con la arteria inferolateral de la rodilla. Tibial Posterior (inserciones directas y expansión distal). Flexor largo del dedo gordo (relación astragalina, calcánea y metatarsiana). Flexor largo de los dedos (relación tibial, calcánea y con el pie). Tríceps Sural (Láminas tendinosas y Tendón de Aquiles).

- Medial: Disposición interna de los tendones flexores.

D. Pie.

- Disposición topográfica de los compartimentos dorsal y plantar. Inserciones y relaciones vasculares y nerviosas.

IV. ARTROLOGÍA DEL COMPLEJO ARTICULAR DEL HOMBRO

- Compartimento anterior. Cápsula anterior, rodete glenoideo y ligamentos glenohumerales. Ligamento Coracohumeral, Ligamento Coracoacromial.
- Compartimento posterior. Cápsula posterior y rodete glenoideo.
- Evaluación de las escotaduras escapulares y su contenido.
- Articulación esternocostoclavicular. Evaluación articular y cápsulo-ligamentosa.
- Casos clínicos.

V. ARTROLOGÍA DEL COMPLEJO ARTICULAR DEL CODO

- Compartimento anterior. Refuerzo cápsulo-ligamentoso anterior.
- Compartimento posterior. Refuerzo cápsulo-ligamentoso posterior.
- Compartimento medial. División fascicular del ligamento colateral cubital.
- Compartimento lateral. División fascicular del ligamento colateral radial.
- Refuerzo cápsulo-ligamentoso radiocubital superior.
- Casos clínicos.

Programa:

VI. ARTROLOGÍA DEL COMPLEJO ARTICULAR DE LA MUÑECA Y MANO

- Compartimento medial. Ligamento Triangular, Ligamento Colateral Cubital.
- Compartimento lateral. Ligamento Colateral Radial.
- Compartimento anterior. Constitución ósea y cápsulo-ligamentosa del fondo del túnel del carpo. Ligamentos Intercarpianos anteriores. Ligamentos Carpometacarpianos anteriores.
- Compartimento posterior. Ligamento Radiocubital posterior y Ligamentos Radio y Cubitocarpianos posteriores. Ligamentos Intercarpianos posteriores.
- Ligamento Radioescafosemilunar. Ligamentos Carpometacarpianos posteriores.
- Evaluación de las placas volares.
- Casos clínicos.

VII. COMPLEJOS MIOTENDINOSOS DEL MIEMBRO SUPERIOR

A. Fosa infravicular. Músculo Subclavio. Plexo Braquial y paquete vascular subclavio.

B. Axila.

- Inserción cabeza larga del tríceps braquial en el tubérculo infraglenoideo.
- Músculo subescapular, dorsal ancho y redondo mayor.
- Plexo braquial y paquete vasculo-nervioso axilar.

C. Manguito de los rotadores. Relación cápsulo-ligamentosa.

D. Brazo.

- Compartimento anterior: Inserción humerales del pectoral mayor, dorsal ancho y redondo mayor (compromiso del nervio radial. Inserción del coracobraquial (arcada para el nervio músculo-cutáneo). Origen del braquiorradial y extensor radial largo del carpo. Expansiones fasciales del bíceps braquial. Trayectos vásculo-nerviosos.
- Compartimento posterior: Origen de los vastos externo e interno del triceps braquial. Trayectos vásculo-nerviosos.

Programa:

E. Antebrazo.

- Compartimento lateral: Organización de los complejos miotendinosos epicondileos. División fascicular del supinador (origen epicondileo y cubital) y la Arcada de Frohse. Nervio radial y arteria recurrente radial.
- Compartimento posterior: Trayecto y distribución del plano muscular superficial. Trayectoria de la arteria interósea posterior y rama profunda del Nervio Radial. Origen de la musculatura propia del pulgar y extensor propio del dedo índice.
- Compartimento medial: Organización de los complejos miotendinosos epitrocleares. División fascicular del pronador redondo (túnel del pronador).
- Compartimento anterior: Trayecto y distribución del plano muscular superficial. Orígenes y división fascicular del flexor superficial de los dedos. Orígenes del flexor profundo de los dedos. Origen del flexor largo del pulgar. Pronador cuadrado y complejo vásculo-nervioso interóseo anterior.

F. Muñeca, mano y dedo.

- Inserción distal de la musculatura del antebrazo.
- Ligamento anular del carpo. Orígenes y disposición de la musculatura tenar.
- Ligamento anular del carpo. Orígenes y disposición de la musculatura hipotenar.
- Disposición vásculo-nerviosa de la mano.

Docentes:



Grupo Muptherapy

Musculoskeletal Ultrasound in Physical Therapy

Ana de Groot

Alberto García

Cristina Sanchez

Adrián Benito

Jacinto Martinez

Edgar Aljaro